HistoPato
Análise Anatomopatologica Veterinária

RESULTADO DE EXAME HISTOPATOLÓGICO

NECROPSIA [ ] BIOPSIA [x]

PAT: 7323-26	Data rec.: 28/08/2026	Data envio: 18/09/2026
Clínico: Dr(a). Mariana **(Pet com pet)** **End:** Av. Flamboyant, LT. 24, LJ. 08, Ed. Real Panoramic		**Fone:** 99862 5422
Responsável: Bruno Espécie: canina **(Frederico)**	Raça: Bulldog	Idade: 7 meses
Sexo: [X]M [ ]F		
Conservação do material: Formol a 10%.		
História clínica e descrição do material enviado: Segundo informações do(a) veterinário(a): “Membro pélvico esquerdo – suspeita de osteomielite ou neoplasia óssea”.		
Descrição de material enviado: Recebido frasco identificado como “Frederico, Pet com pet” contendo um membro pélvico esquerdo completo de 19,0 x 9,5 x 6,0 cm, com aumento de volume na região proximal da cabeça do fêmur de 2,5 x 2,0 x 1,8 cm, dura, regular, superfície de corte branca **(A e B)**. Material submetido a processo de descalcificação.		
Procedimento laboratorial: H.E [x] coloração especial [] Qual:		

Descrição histopatológica:

Tecido ósseo: o fragmento está acometido por lesão inflamatória, não neoplásica, expansiva. A inflamação está distribuída multifocalmente em região de periósteo, discreta a moderada, constituída por macrófagos e neutrófilos, com raros linfócitos e plasmócitos. Há intensa proliferação de fibroblastos, organizados em feixes, bem diferenciados, associado com neovascularicação. Há degeneração moderada de periósteo.

Diagnóstico histopatológico:

Tecido ósseo: periosteíte piogranulomatosa e esclerosante multifocal moderada.

Comentário: O fragmento ósseo indica quadro inflamatório. O tecido mole adjacente trata-se de um tecido de granulação maduro com inflamação crônica, podendo estar associado com traumatismo. Acredita-se que tal tecido de granulação exerça atividade de “imobilização/sustentação” da articulação/tecido ósseo. Não foram observadas células neoplásicas no tecido analisado. Recomenda-se associação do diagnóstico com o quadro clínico da paciente.

MSc. Rômulo Santos Adjuto Eloi
Médico Veterinário CRMV: 2202 DF
Especializado em Anatomia Patológica Animal

MSc. André Leonardo Rodrigues-MatosSantos
Médico Veterinário CRMV: 3578 DF
Especializado em Anatomia Patológica Animal

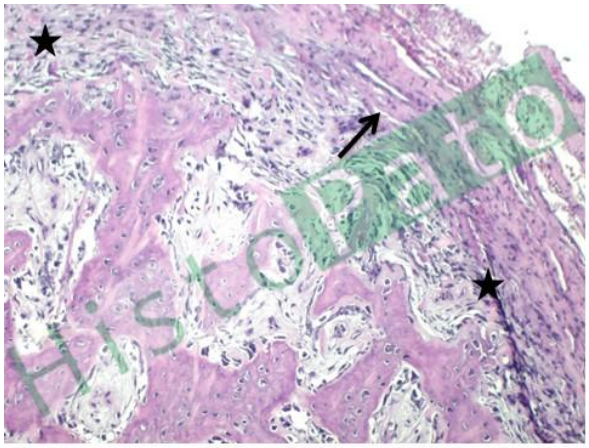
MSc. PhD. Guilherme Reis Blume
Médico Veterinário CRMV: 2980 DF
Especialista em Anatomia Patológica Animal
Patologista certificado (ABPV)

Esse exame deve ser analisado em conjunto com os dados clínicos, epidemiológicos e laboratoriais do paciente para auxílio diagnóstico. Imagens possuem direitos autorais. Favor consultar o laboratório caso as utilize. O não cumprimento implica em sanções penais.

End: SHIS QI 29 Bl. C, Subsolo Lj 41/45 Ed. Dom Bosco-Lago Sul. CNPJ: 21.293.781/0001-20. Tel: 3367-4292/99146-6788.
E-mail: histopato.bsb@gmail.com Site: www.histopato.com

HistoPato
Análise Anatomopatologica Veterinária

Anexo



Fotomicrografia 1. Inflamação com presença de macrófagos e neutrófilos (estrela preta) e angiofibroplasia adjacente (seta preta).

Esse exame deve ser analisado em conjunto com os dados clínicos, epidemiológicos e laboratoriais do paciente para auxílio diagnóstico. Imagens possuem direitos autorais. Favor consultar o laboratório caso as utilize. O não cumprimento implica em sanções penais.
End: SHIS QI 29 Bl. C, Subsolo Lj 41/45 Ed. Dom Bosco-Lago Sul. CNPJ: 21.293.781/0001-20. Tel: 3367-4292/99146-6788.
E-mail: histopato.bsb@gmail.com Site: www.histopato.com